



# Les 4 pathologies dentaires qui étaient en train de détruire la santé de Monsieur B.

Etude d'un cas clinique,  
offert par NatureBio Dental

En 2015, Monsieur B. 59 ans, peintre en bâtiments, vient me consulter sur les conseils de sa femme. **Lorsque je lui pose la question : « Racontez-moi ce qui vous arrive ». Il me répond en riant : « Rien, c'est ma femme qui m'a dit de venir pour un contrôle ».**

Cependant, en lui posant des questions plus précises et en le laissant parler j'apprends que :

- Il a une dent cassée en haut à droite, son ancien dentiste veut l'extraire et mettre un implant mais lui, veut sauver cette dent. Depuis 3 ans, il ne veut plus retourner le voir car il a perdu confiance et **ne trouve pas d'autres dentistes pour comprendre ce qu'il veut.**
- Une dent en haut à gauche lui fait mal depuis 2 ans et il pense que c'est la cause de **ses acouphènes.**
- Il a **des aliments qui se coincent** entre plusieurs dents quand il mange
- **Il lui manque une dent** en bas à droite et voudrait peut-être la remplacer par un implant
- Sa femme lui dit qu'**il a mauvaise haleine** et que ça vient peut-être des dents

Pour quelqu'un qui disait ne rien avoir, ce premier exposé nous montre à quel point **les patients ont un seuil de tolérance élevé ou sous-estiment les pathologies cachées sous ces symptômes.**

En découvrant la radio panoramique de ce patient, j'ai voulu en savoir un peu plus sur sa santé...

Ce document vous est offert par **NatureBio Dental**.  
Il est extrait de la formation "Soins dentaires naturels et biocompatibles"

[www.naturebiodental-pro.com](http://www.naturebiodental-pro.com)





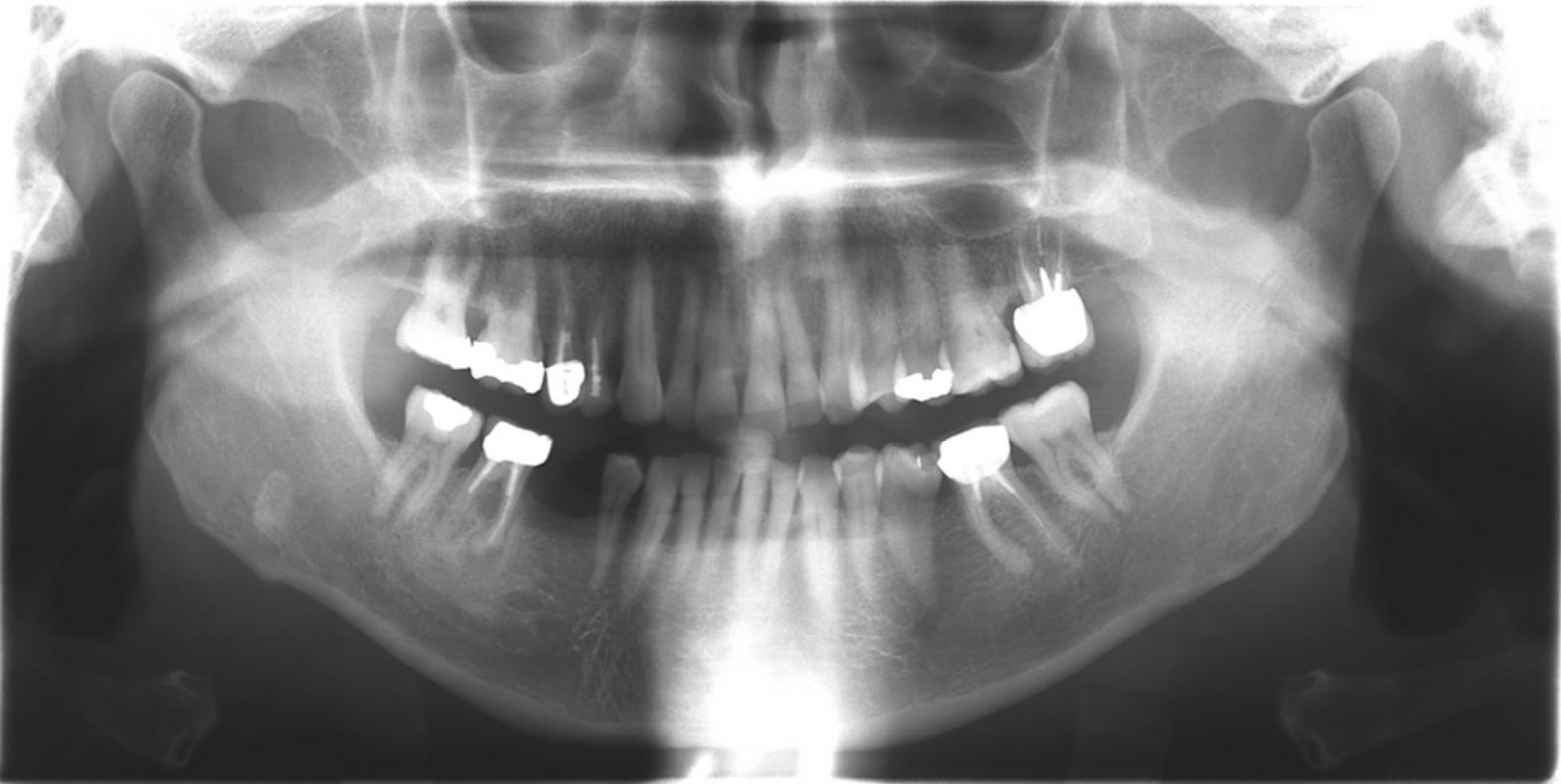

## BILAN DE SANTE

### Causes :

- Il a une sinusite chronique depuis des années surtout à droite. infection sur 14 et 15
- Il est toujours fatigué, son sommeil n'est pas réparateur (il ne fait pas d'apnées du sommeil). amalgame sur 16
- Il se réveille plusieurs fois par nuit pour aller uriner. kyste sur 46 et 36 + maladie parodontale
- Il se plaint de ses intestins, ballonnements, constipation. mastication insuffisante
- Il a des acouphènes à gauche et a parfois des vertiges quand il se lève de son lit le matin kyste électro galvanisme sur 27
- Il a mal au genou gauche depuis 4 ans déséquilibre de l'occlusion
- Comme il ne mâche qu'à gauche, il sent parfois des tensions dans la joue gauche dent manquante à droite
- Il a mal aussi dans le haut du dos trapèze droit

Ce document vous est offert par NatureBio Dental.  
Il est extrait de la formation "Soins dentaires naturels et biocompatibles"

[www.naturebiodental-pro.com](http://www.naturebiodental-pro.com)



## Diagnostic

Beaucoup de tartre avec début de maladie parodontale, ce qui explique la mauvaise haleine.

## Traitement proposé :

Détartrage approfondi et bain de bouche aux huiles essentielles anti-inflammatoires.

### Les maladies parodontales

Elles se manifestent par une inflammation chronique de la gencive, une perte du volume osseux autour des racines dentaires et l'installation d'un foyer infectieux permanent en bouche. **Cette situation provoque un épuisement immunitaire.** Le *Porphyromonas gingivalis* a été clairement mis en cause dans les risques 7 fois plus élevés d'**accouchements prématurés, dans l'aggravation ou le déclenchement d'AVC, démence, maladie d'Alzheimer, diabète, psoriasis, polyarthrite rhumatoïde, pneumopathies.** On a retrouvé cette bactérie dans les **tumeurs cancéreuses du sein, du pancréas, de la prostate et de l'estomac.**

## Diagnostic

Déviations mandibulaires à gauche recentrée à l'ouverture avec un contact non travaillant à gauche ce qui pourrait expliquer les acouphènes.

## Traitement proposé :

Port d'une gouttière fonctionnelle et meulage sélectif pour recentrage. La stabilisation de l'occlusion a été accompagnée par des séances mensuelles d'ostéopathie.

### Les déséquilibres de l'occlusion dentaire

Tout commence dès l'enfance lors de la **mise en place des fonctions** (déglutition, mastication, respiration) et **les traumatismes de la naissance** (césarienne, forceps, etc.) et **des diverses chutes sur le menton ignorées** (fracture des condyles) et plus tard, le **développement de l'orthodontie esthétique**, avec des extractions de prémolaires. Tout cela peut laisser de jeunes adultes avec des séquelles d'occlusion gravissimes ayant de multiples répercussions sur la santé : **troubles posturaux, vertiges, acouphènes, douleurs chroniques, migraines, bruxisme, apnées du sommeil, fatigue chronique, fibromyalgie, électro sensibilité, etc...**

Ce document vous est offert par **NatureBio Dental.**

Il est extrait de la formation "Soins dentaires naturels et biocompatibles"

[www.naturebiodental-pro.com](http://www.naturebiodental-pro.com)



## Diagnostic

Electrogalvanisme important (72microA et 740mV) sur dent 27. Toutes les autres sont au dessus de 20microA et 200mV, la norme étant 6 microA et 60mV.

## Traitement proposé :

Retrait de tous les métaux en bouche avec un protocole sécurisé. Chélation réalisée en parallèle avec un naturopathe qui a stabilisé le métabolisme (foie, intestins) et rétablir une hygiène de vie.

## La toxicité des produits et matériaux dentaires

On parle beaucoup du mercure dans les « plombages » mais ce n'est pas le pire. Le Nickel qui constitue 80% des prothèses dentaires est un grand allergène. **En présence de métaux, la bouche est le siège de phénomènes de corrosion et d'électrogalvanisme qui ont des répercussions importantes sur le fonctionnement cellulaire et l'intoxication aux métaux lourds.** De plus, le fluor et les perturbateurs endocriniens n'ont pas fini de révéler leurs dégâts sur la santé.

## Diagnostic

- Les dents 14 et 46 sont cassées.
- Présence de kystes radiculaires sur 15, 27 et 36.

## Traitement proposé :

- Extraction et implant en zircone. Cette solution thérapeutique a été acceptée par le patient alors qu'il avait refusé la proposition chez son précédent dentiste avec implant en titane.
- Reprise traitement des racines par endodontiste et reconstitution des dents avec prothèses sans métal.

## Les dents dévitalisées

La dent dévitalisée est la porte d'entrée des infections dentaires. Une dent vivante ne s'infecte jamais. C'est la complexité technique du traitement des racines dentaires qui rend problématique pour la santé, la présence de dents dévitalisées en bouche. La réalisation de ce soin par un spécialiste, un endodontiste, permet de limiter les foyers infectieux et de permettre, avec un moindre impact, de ne pas édenté la population.

## Diagnostic

Amalgames infiltrés et absence de points de contact sur dent 47, 17, 16, 25.

## Traitement proposé :

Remplacement des amalgames après dépose sécurisées par onlay composite et soins des caries par composites ne contenant pas de perturbateurs endocriniens.

Ce document vous est offert par **NatureBio Dental**.

Il est extrait de la formation "Soins dentaires naturels et biocompatibles"

[www.naturebiodental-pro.com](http://www.naturebiodental-pro.com)





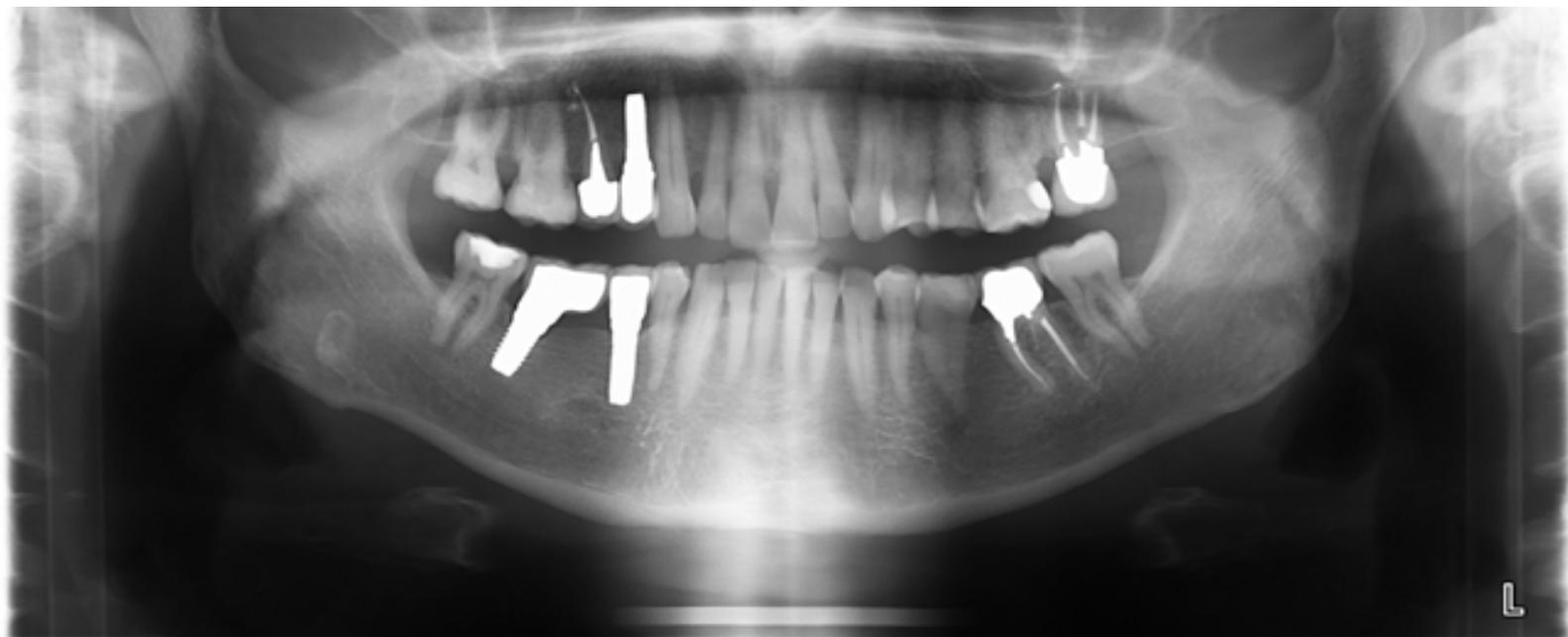

**Radio panoramique en fin de traitement, deux ans après.**

## CONSULTATION FINALE

après 2 ans de soins

- Disparition des acouphènes et des vertiges.
- Les aliments ne se coincent plus entre les dents.
- Il a d'ailleurs, grâce aux conseils de la naturopathe, transformé son alimentation.
- Confort buccal très agréable (jamais connu auparavant).
- Sa femme ne se plaint plus de sa mauvaise haleine.
- N'a plus de sinusite depuis 2 ans (suite au traitement des kystes).
- Il ne se lève plus la nuit pour aller uriner.
- Il mastique mieux et ses intestins vont mieux.
- Sa douleur au genou gauche a disparu.
- Il n'a plus de crampe dans la mâchoire et n'a plus mal au trapèze droit.
- Il ne ressent plus cette fatigue chronique.
- Il se sent rajeuni de 20 ans !

Ce document vous est offert par **NatureBio Dental**.  
Il est extrait de la formation "Soins dentaires naturels et biocompatibles"

[www.naturebiodental-pro.com](http://www.naturebiodental-pro.com)



## Comment évaluer la ou les causes dentaires ?

Le chirurgien-dentiste travaille essentiellement avec **l'examen clinique et une radio panoramique** qui vont lui donner de précieuses informations, en tout cas relever les dents ou zones buccales pathologiques. Ensuite pour connaître la dent en cause dans tel ou tel problème de santé, **on dispose de la neuralthérapie, la kinésiologie, des tests d'amplitude musculaire, des tests au pouls (RAC), de tests ostéopathiques, de tests énergétiques.** En fait **en maîtrisant l'anatomie et la physiologie de la sphère bucco-dentaire** chaque spécialiste peut appliquer sa propre méthode de diagnostic pour révéler les liens de cause à effet.

---

## Comment cette équipe pluridisciplinaire peut-elle collaborer ?

- **Avoir le désir de collaborer** et la capacité de se remettre en question
- Pouvoir se comprendre en employant un langage commun
- **Identifier un « chef d'orchestre »** pour évaluer l'amélioration du patient tout au long du traitement (tests, analyses, signes cliniques, etc.)
- **Évaluer ensemble les capacités de défense du patient**, décider s'il supportera la reprise du traitement de ses dents dévitalisées par un spécialiste ou s'il sera préférable d'extraire ses dents infectées. On fera de même pour la capacité à supporter la pose d'implants.
- **Faire les examens nécessaires** pour rechercher les carences vitaminiques et minérales, les allergies et les dysfonctionnements ou faiblesses des méridiens d'acupuncture reliés aux dents.
- En cas de maladie parodontale, **un traitement du terrain sera nécessaire, en parallèle des soins locaux.** Redonner au foie sa capacité à drainer les toxines. Traiter la porosité intestinale et le microbiote. Stimuler la fonction rénale. Combler les carences minérales et vitaminiques. Éliminer les intoxications aux métaux lourds par chélation ; rétablir les règles nutritionnelles et alimentaires ; Travailler en parallèle des soins dentaires et éventuellement le port d'une gouttière, sur l'équilibre postural, podal, oculaire, métabolique et émotionnel des patients.
- **L'équipe pluridisciplinaire se coordonnera** en fonction de la pathologie du patient et de l'amélioration de son état de santé.

